

Case of the week

Neuropatologie

MUDr. Miroslav Koblížek

- 14letá dívka, sledována na dětské gastroenterologii pro celiakii
- **NO:** Před 2 dny náhlé prudké bolesti hlavy.
- Provedeno neurologické vyšetření a MRI mozku.

- na MRI nález sytícího se ložiska okcipitálně vlevo

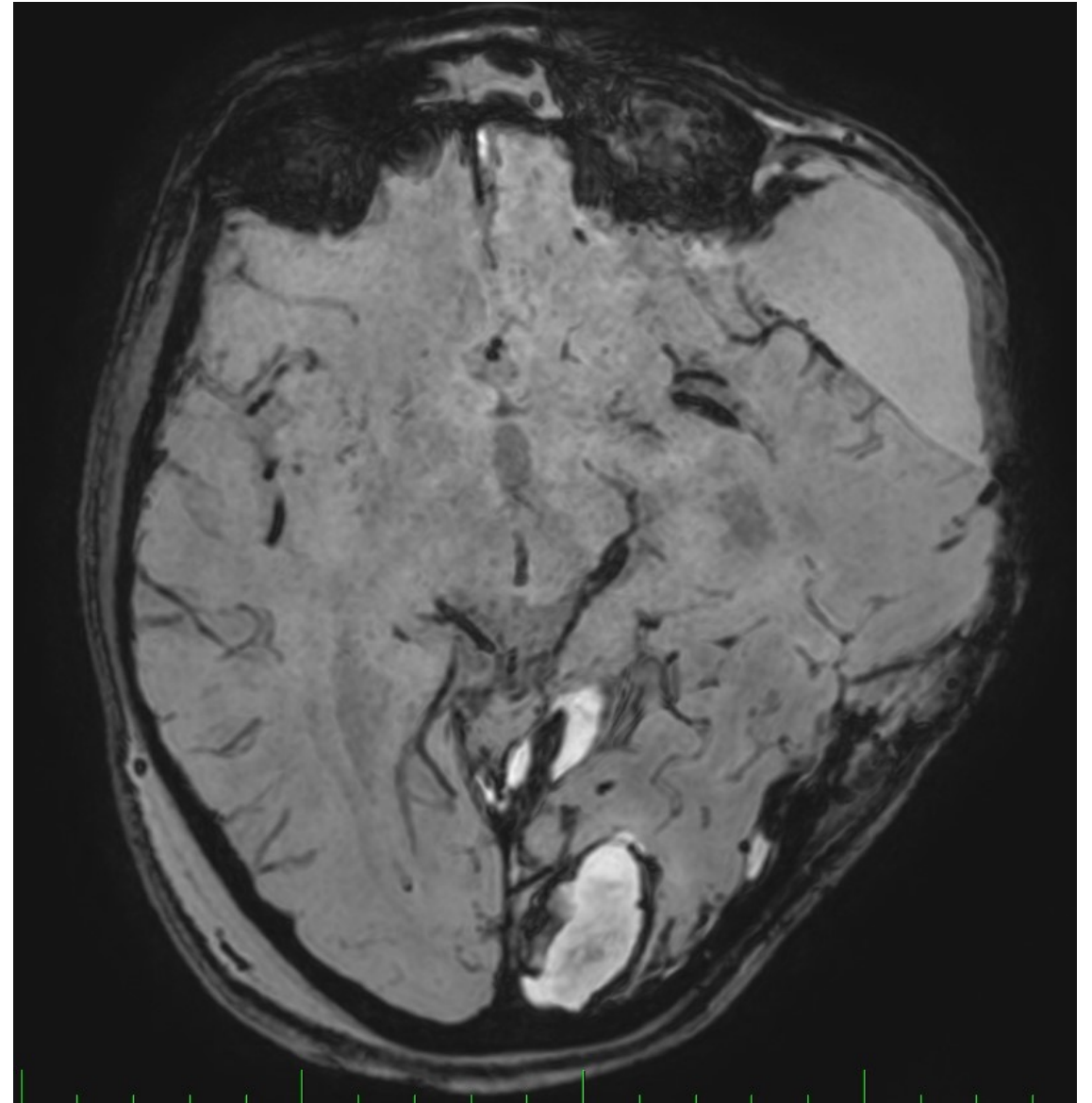

- akutně provedena neurochirurgická resekce ložiska

Histopatologické vyšetření

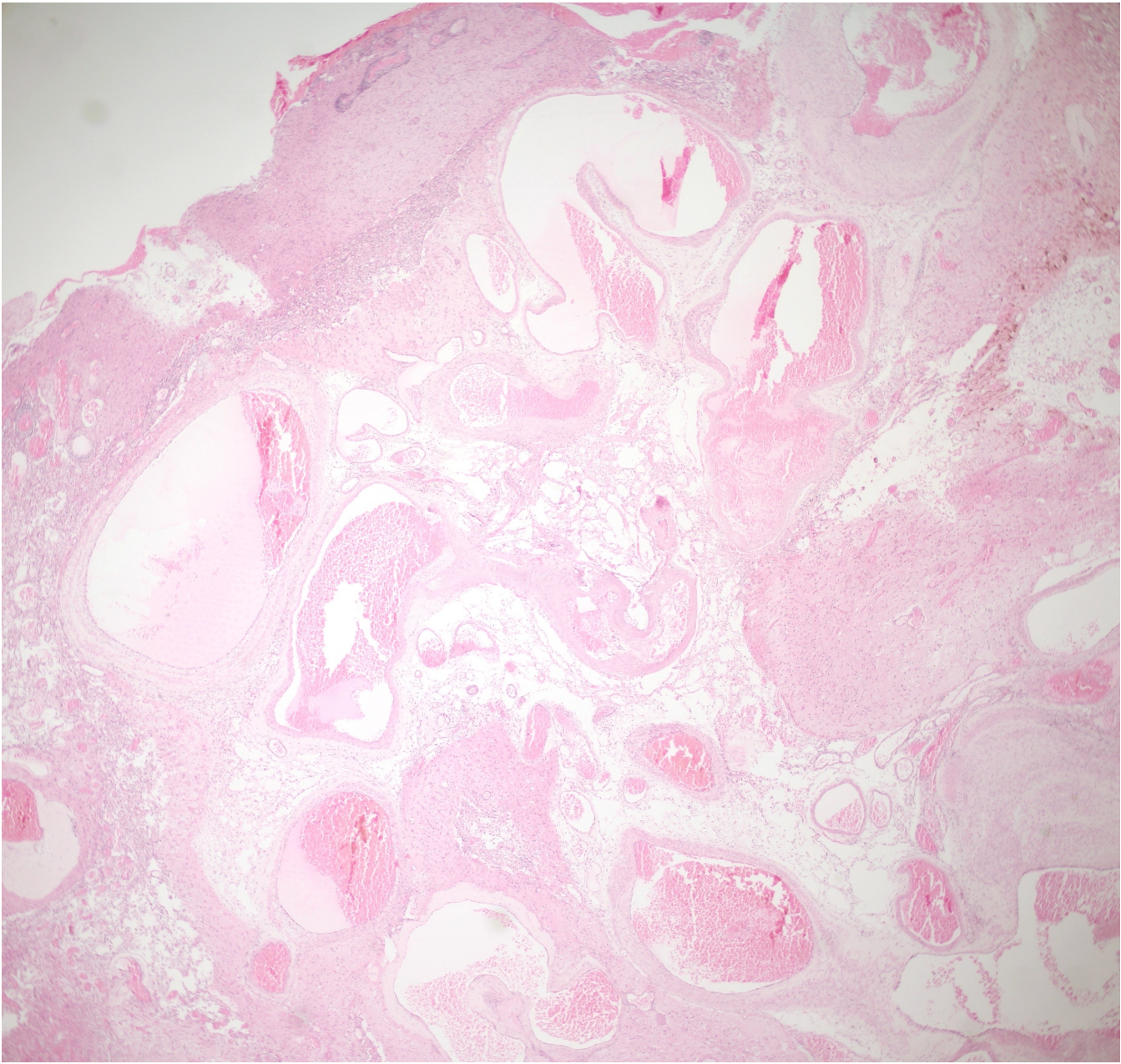

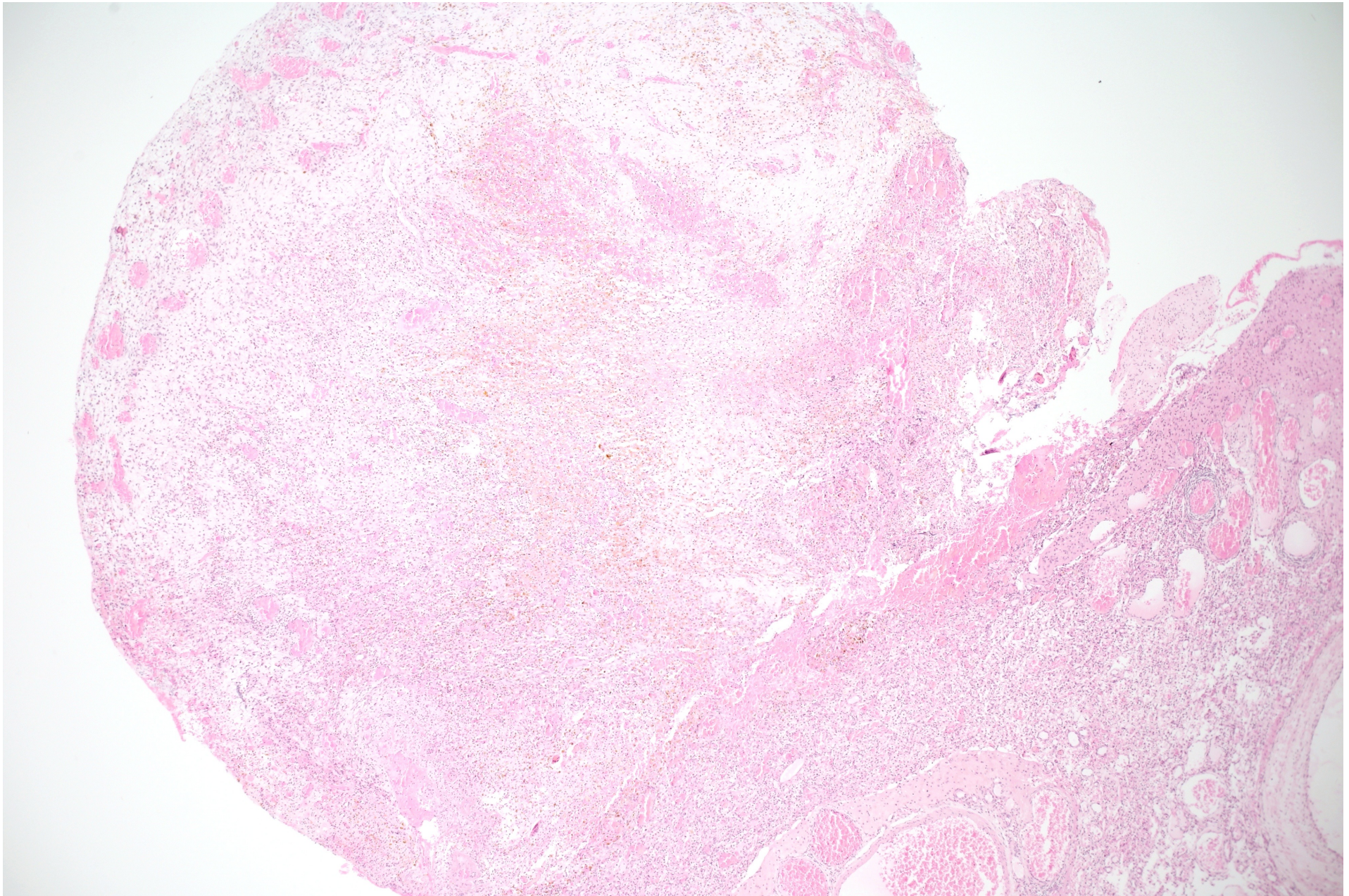

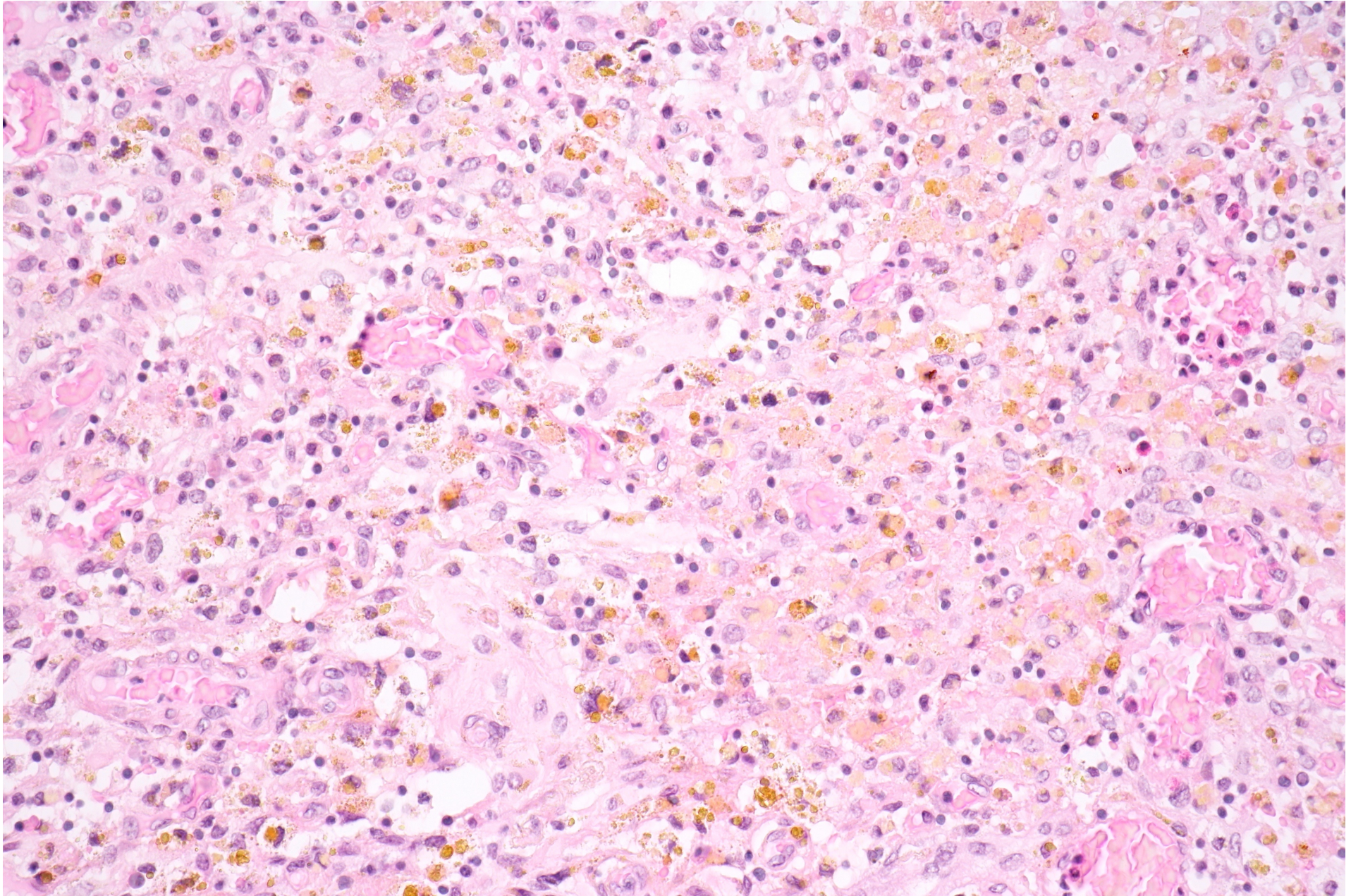

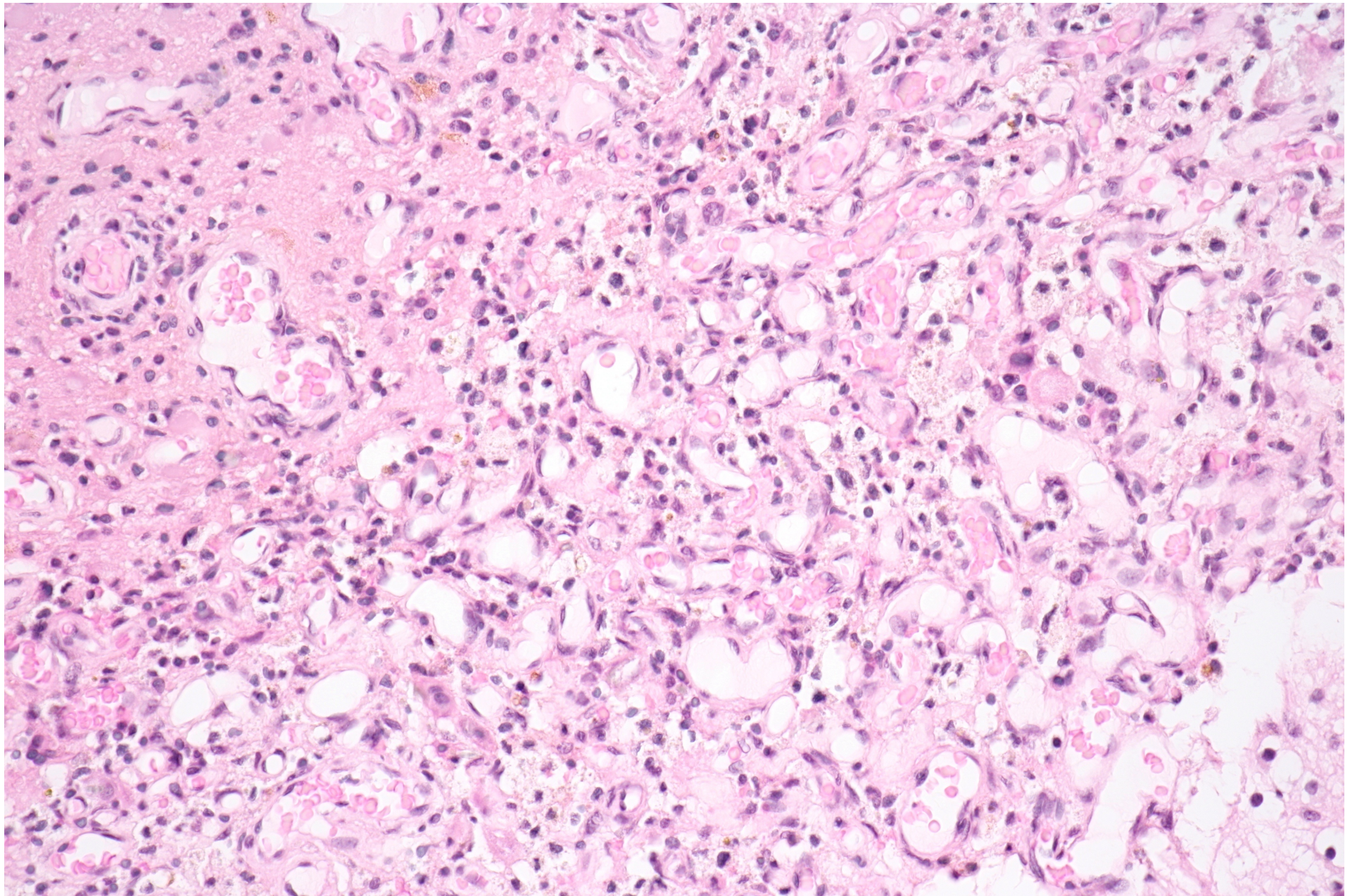

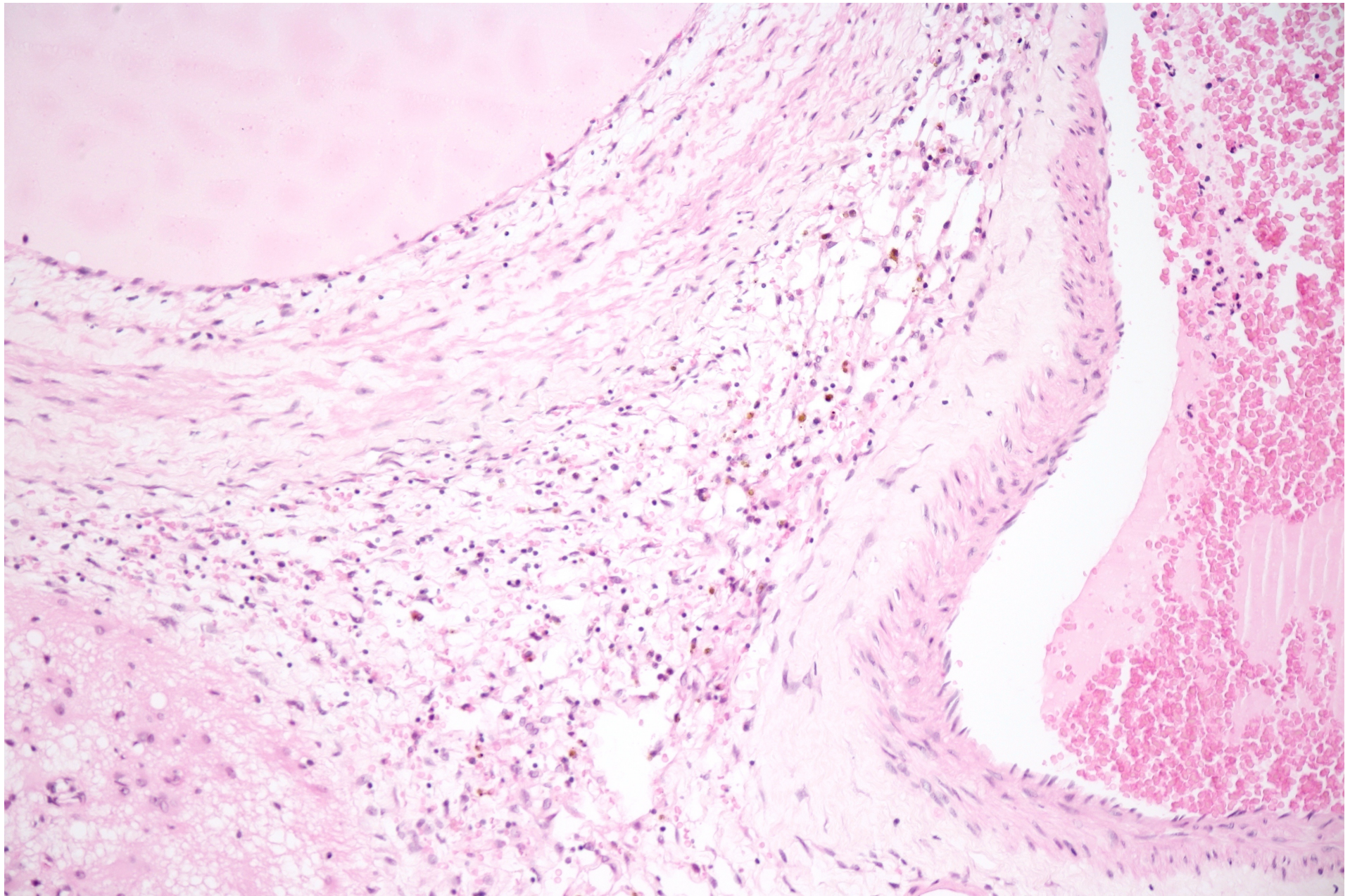

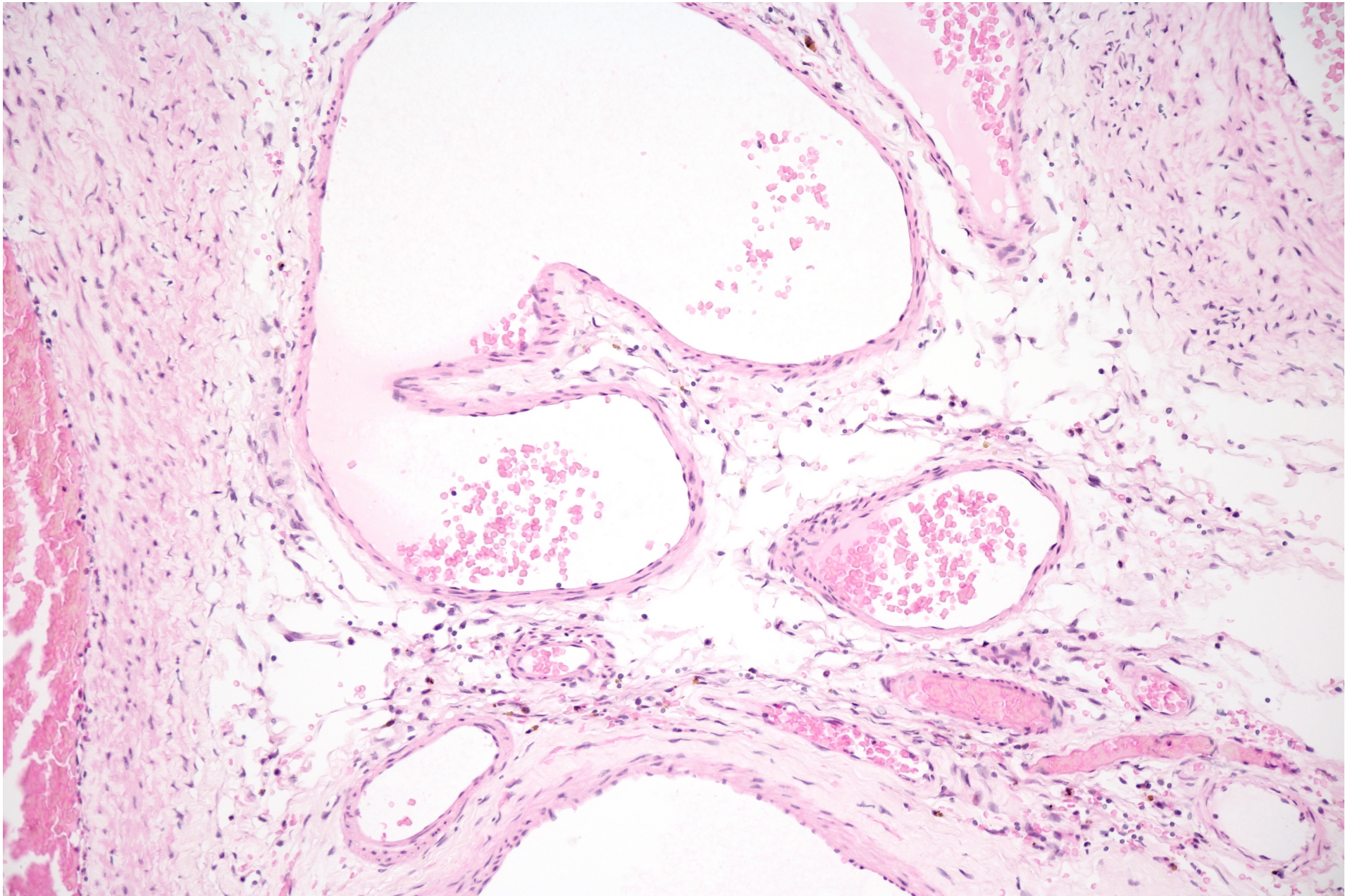

Vaše diagnóza?