

CASE OF THE WEEK

Játra, žlučové cesty a pankreas

ANAMNÉZA

muž, 57 let

2015 totální tyreoidektomie pro papilární karcinom štítné žlázy

2016 levostranná horní lobektomie pro typický karcinoid

2024 při kontrolním celotělovém PET/CT a následném endosonografickém vyšetření zastiženo v hlavě pankreatu ostře ohraničené hypoechogenní ložisko vel. 15x16 mm

Provedena robotická enukleace tumoru hlavy pankreatu s peroperačním vyšetřením.

K vyšetření zaslána resekovaná částice tuhé konsistence, vel. 20x15 x15 mm, na řezu bylo patrné kulovité ložisko bělavé barvy o průměru 13 mm.

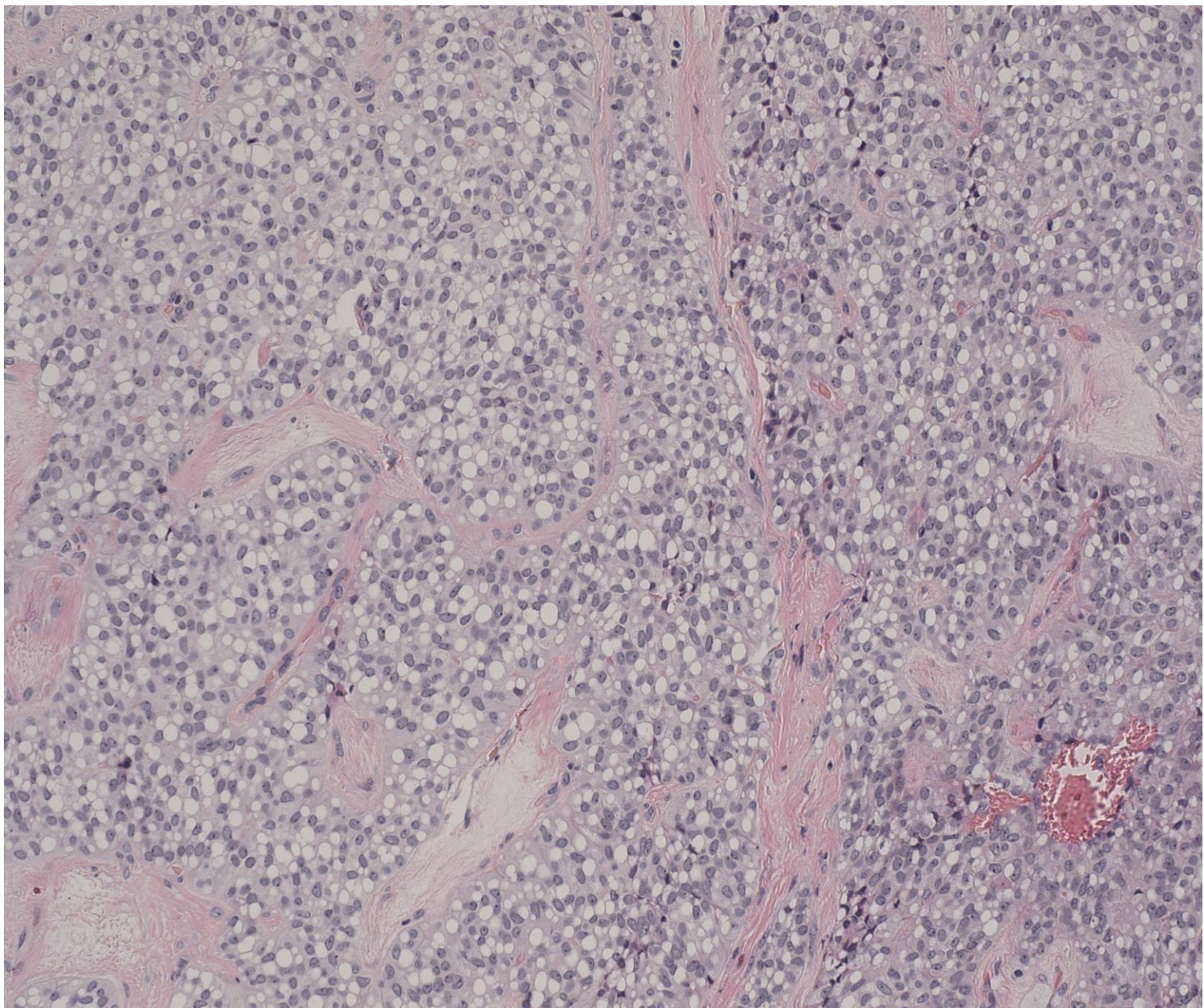

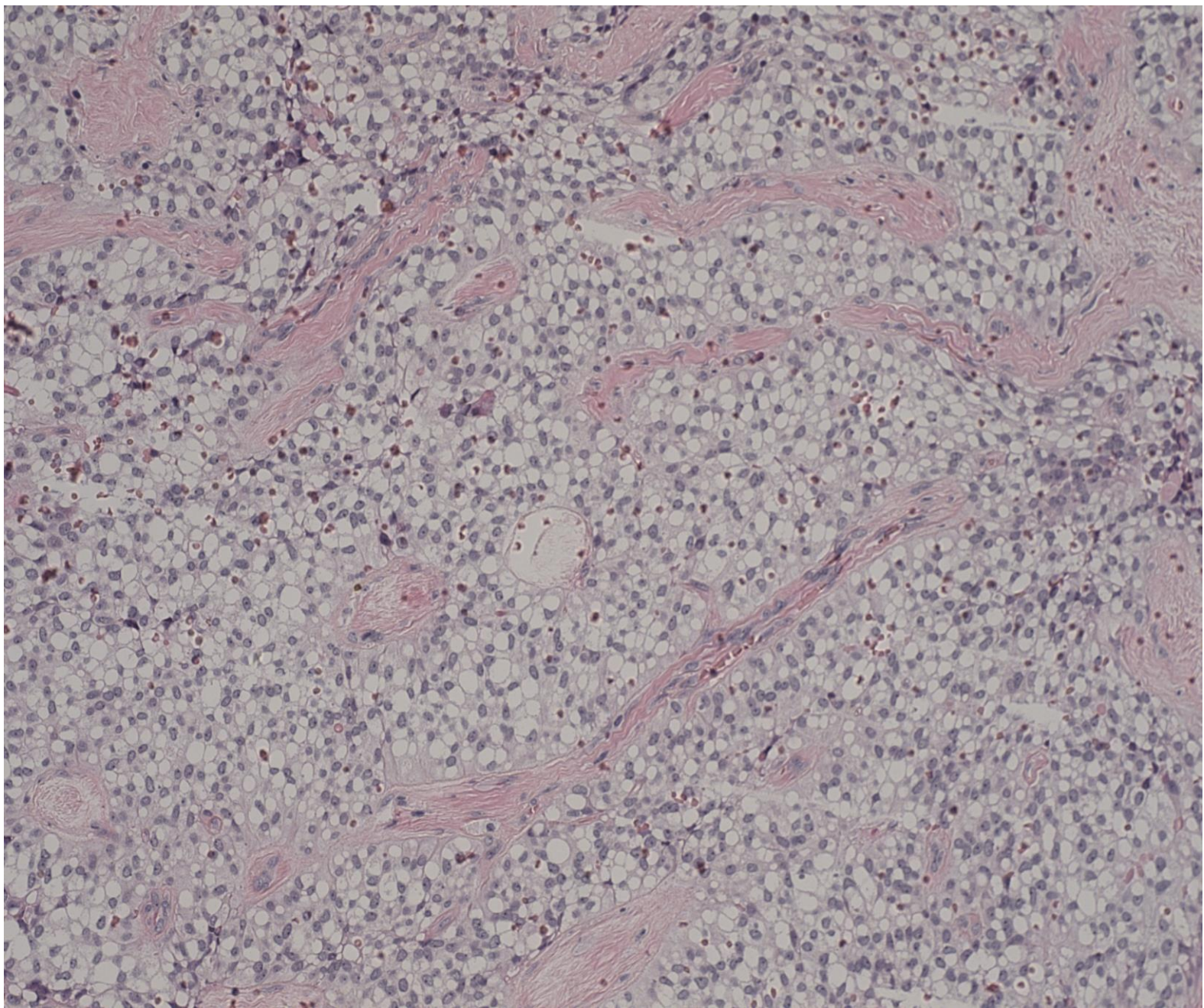

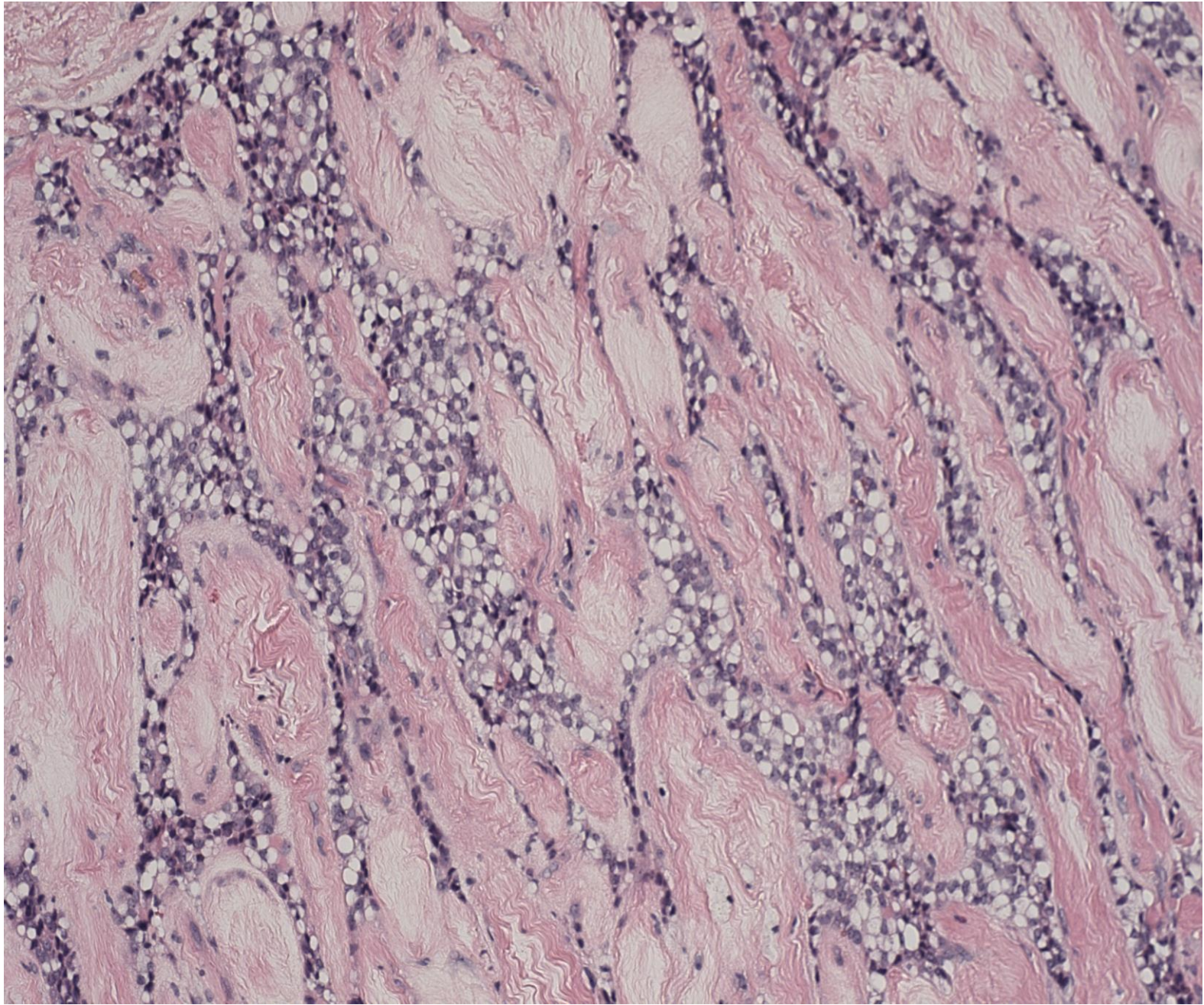

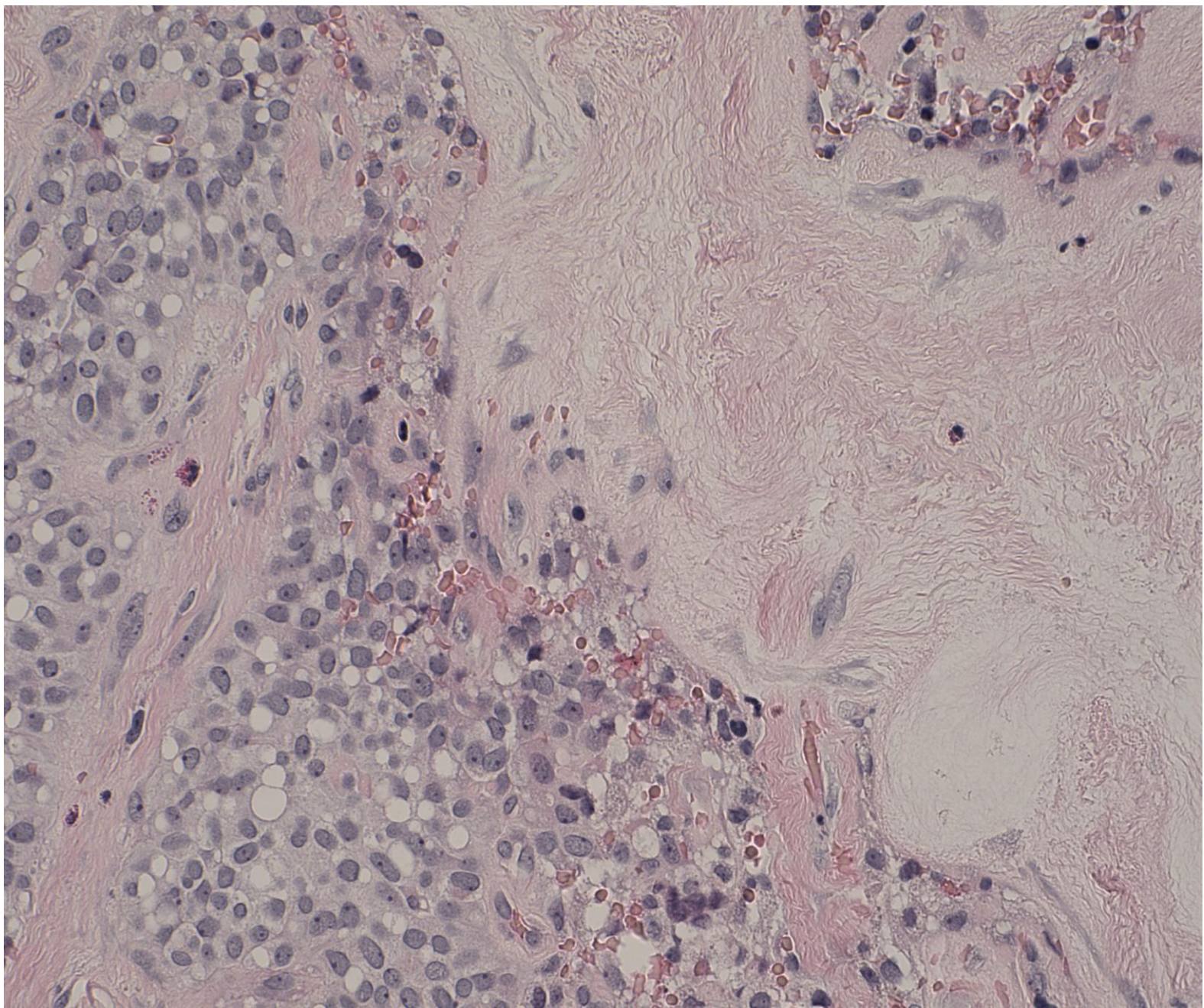

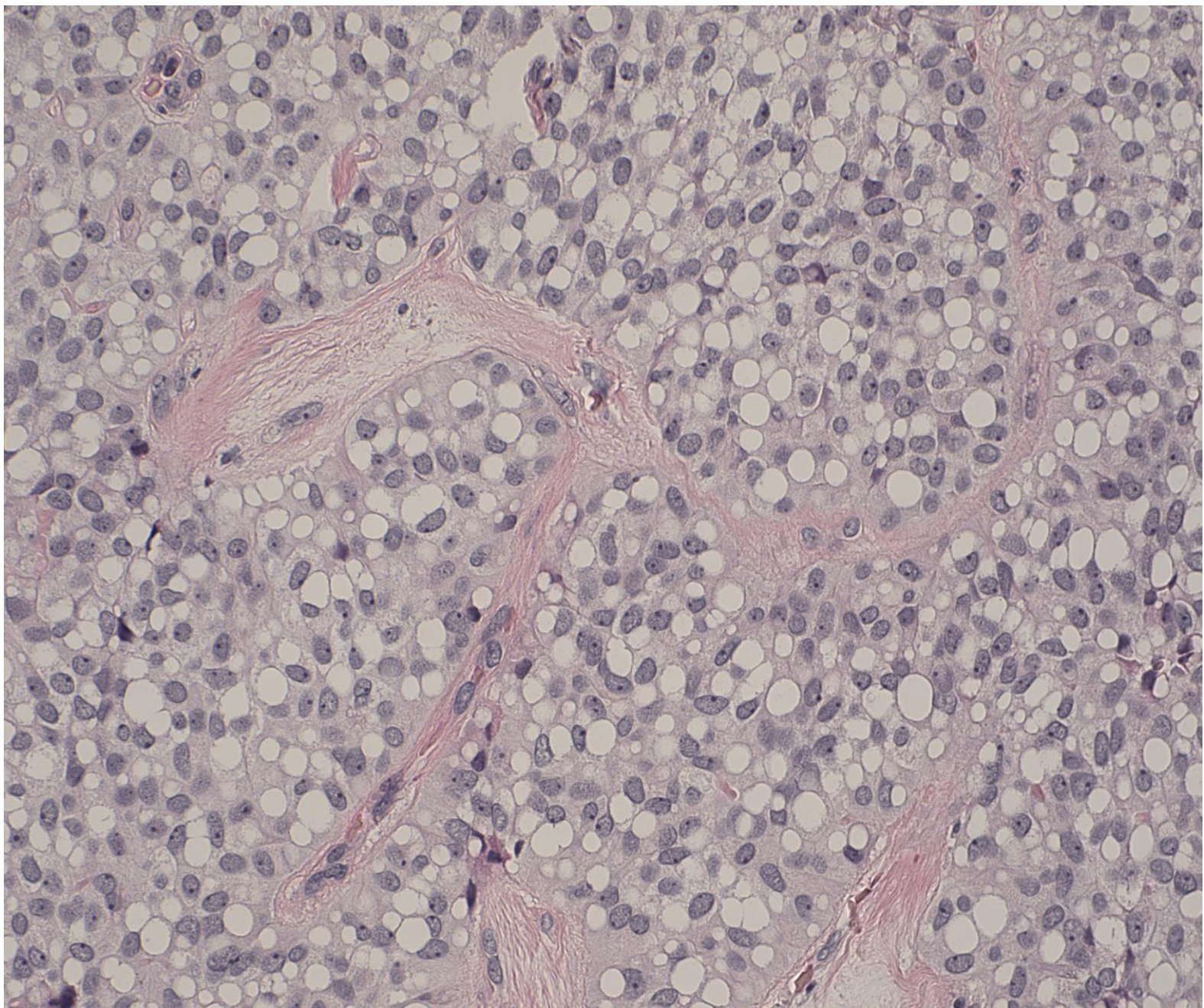

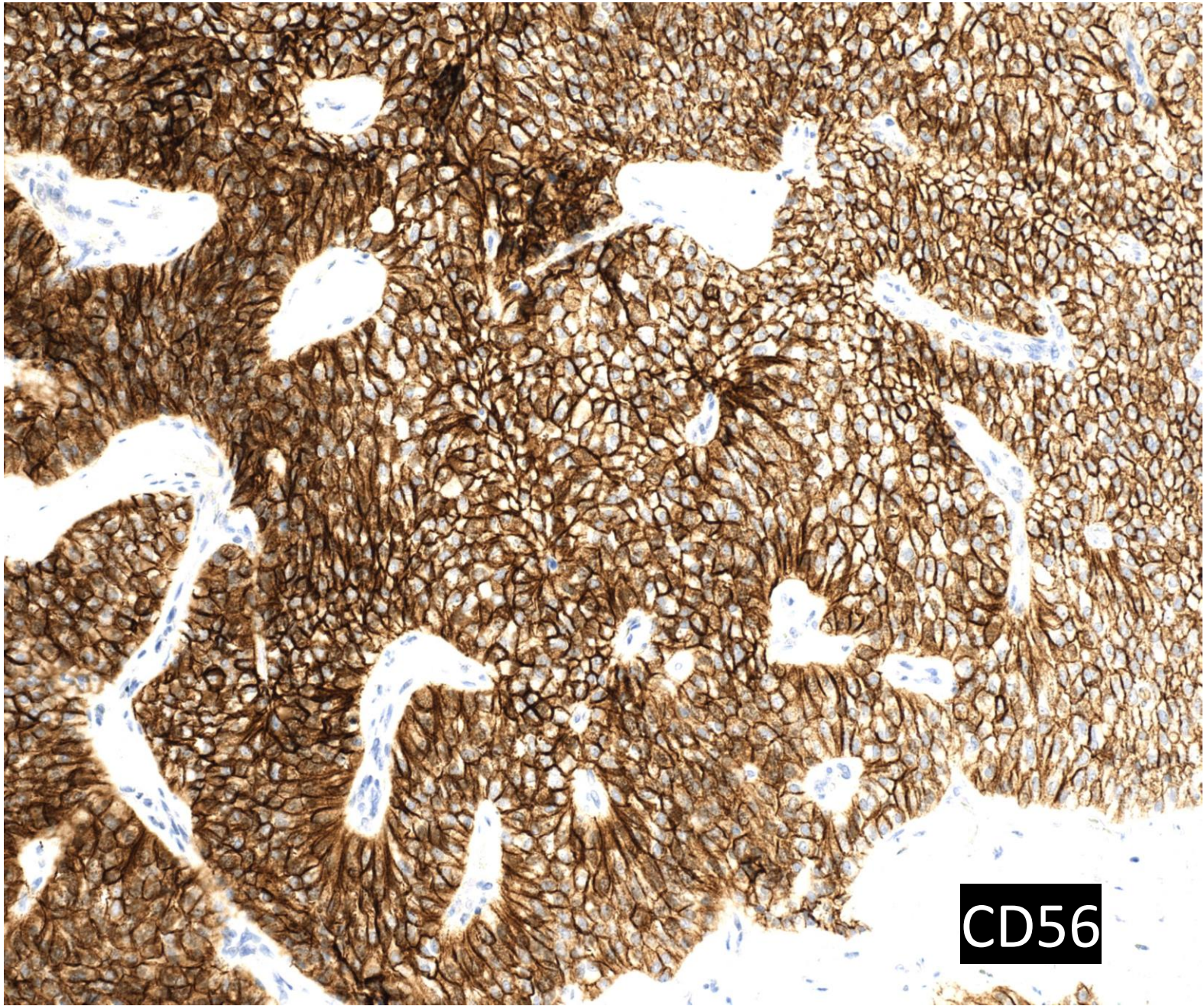

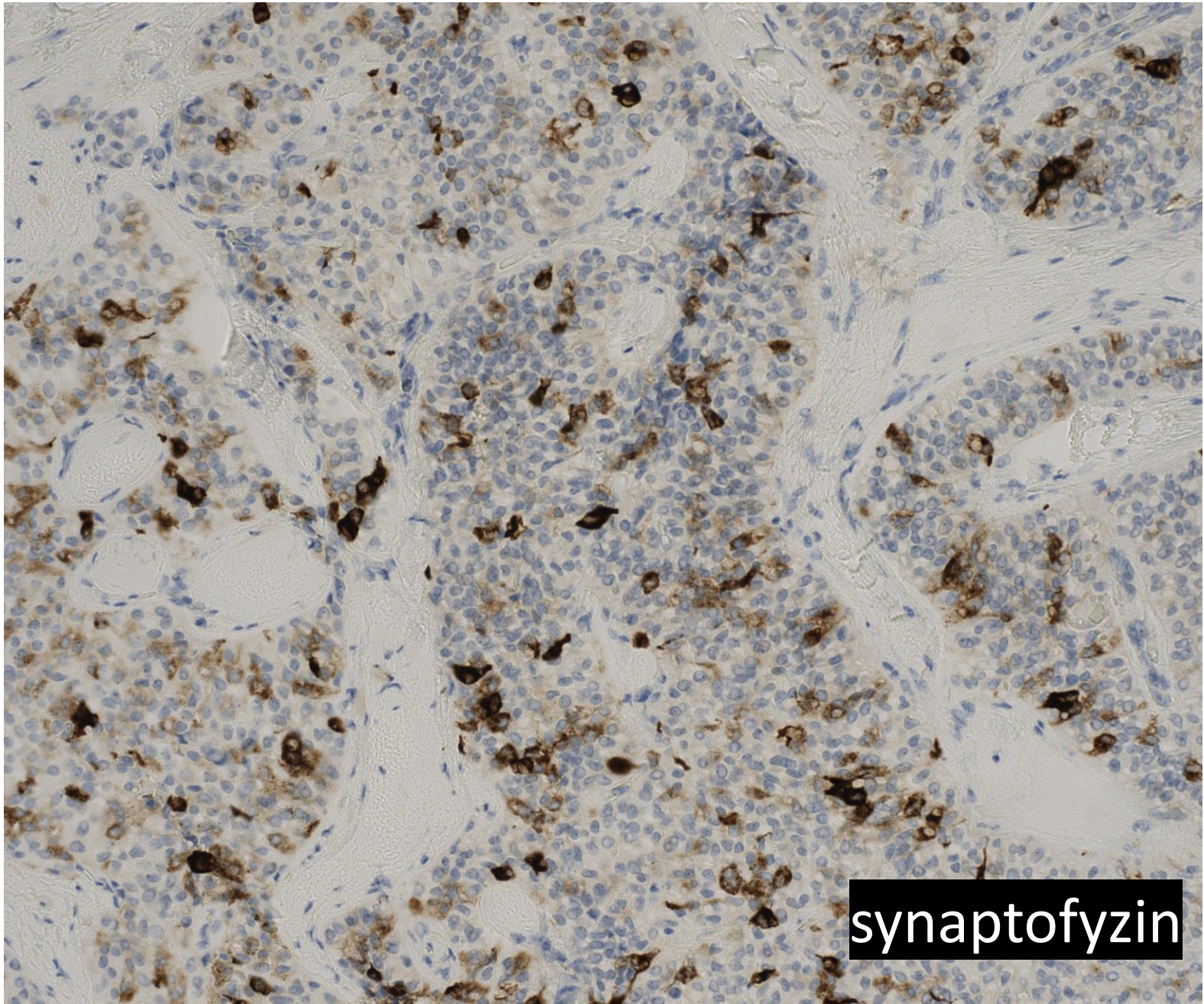

synaptofyzin

Navrhněte další imunohistochemické vyšetření.

Jaká je vaše diagnóza případně diferenciální rozvaha?