

Case of the week

PATOLOGIE LEDVIN

Klinické údaje

- Chlapec, stáří 5 měsíců.
- Již prenatálně zjištěno neostře ohraničené ložisko v levé ledvině.

Makroskopický obraz

- Resekát ledviny, 40 x 35 x 45 mm.
- Součástí resekátu je tuková tkáň pevně lnoucí k povrchu ledviny naproti hilu.
- Na řezu je v centru ledviny zastiženo růžovožluté ložisko s nejasným ohraničením vůči renálnímu parenchymu a tukové tkáni.
- Největší průměr léze cca 25 mm.

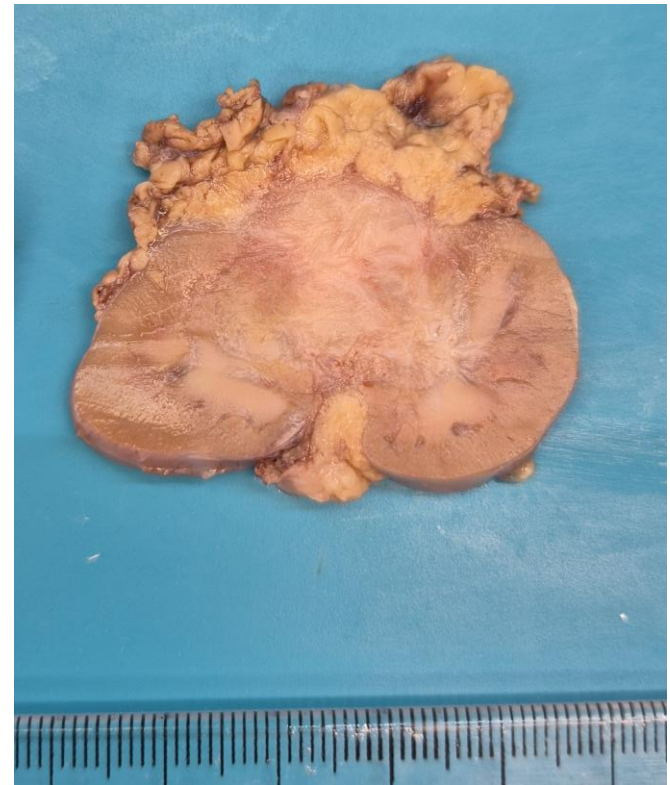

Mikroskopický obraz

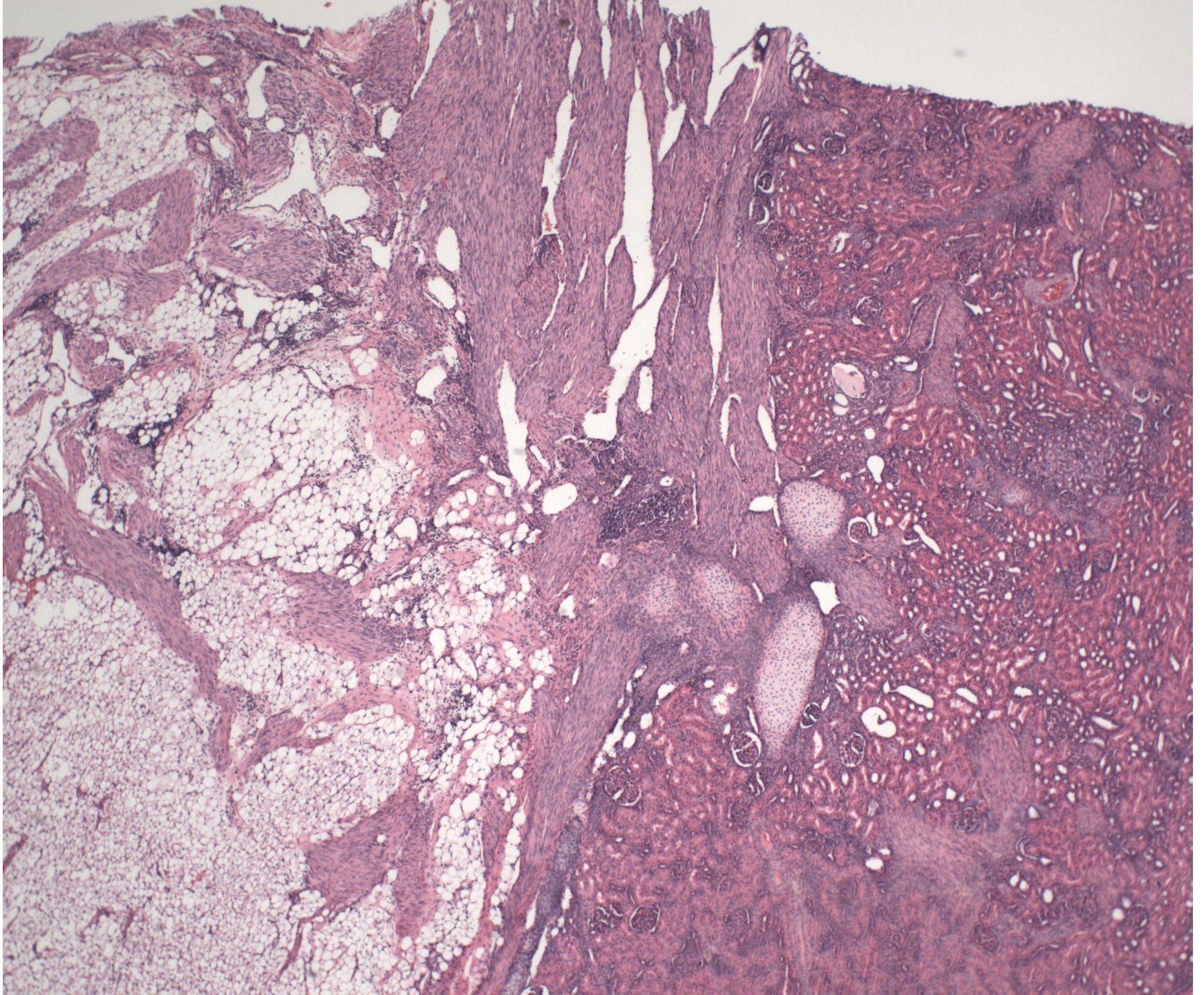

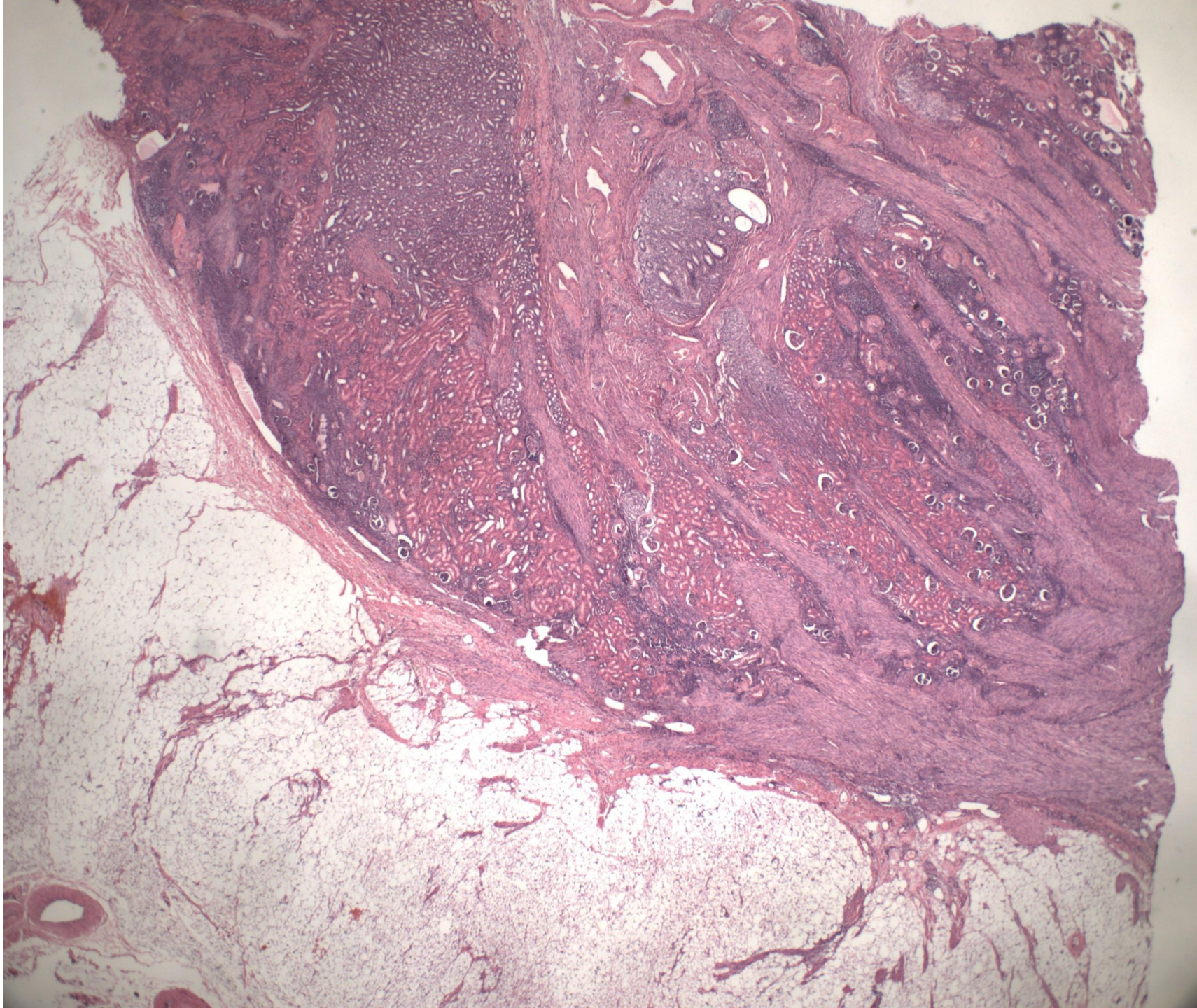

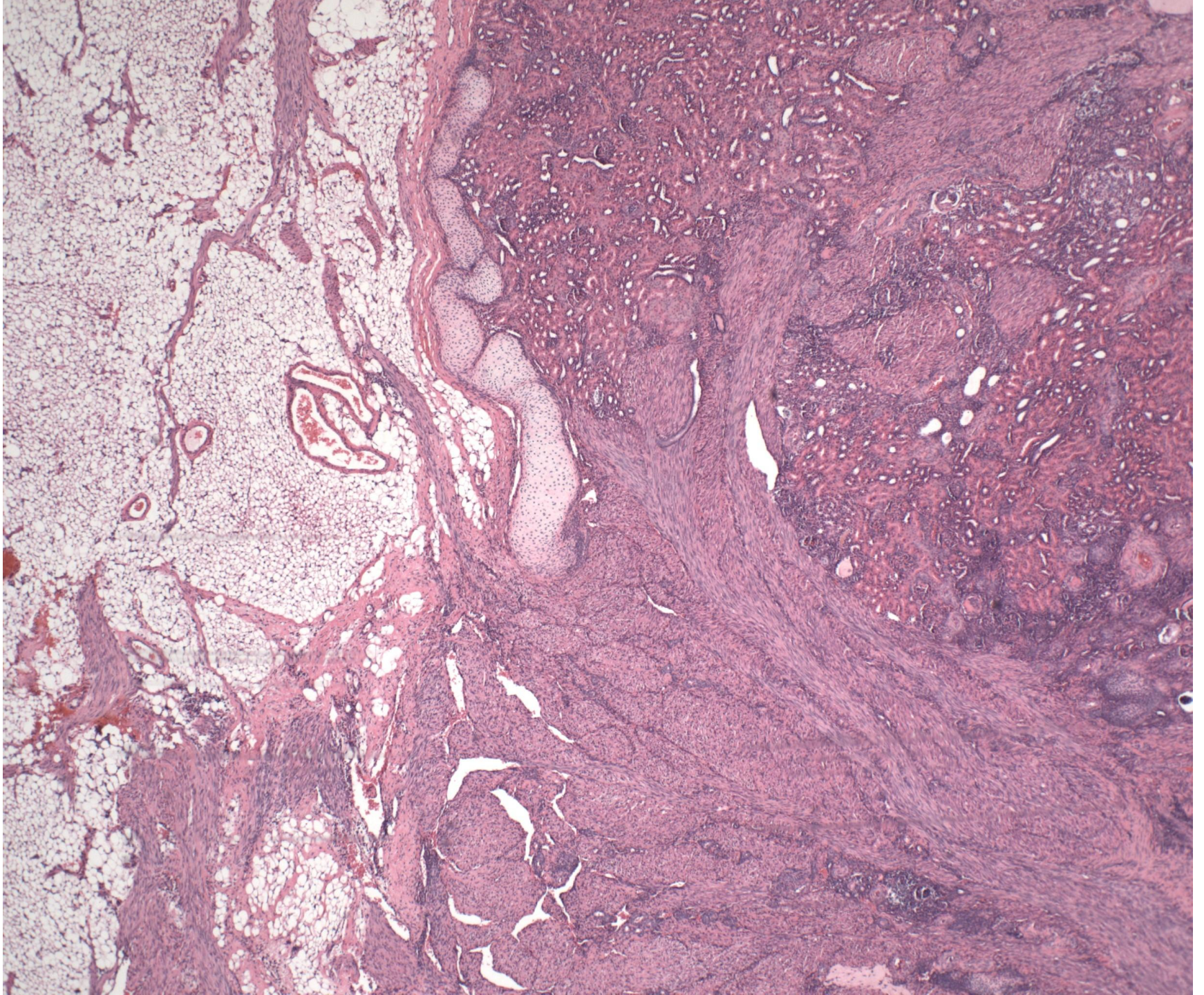

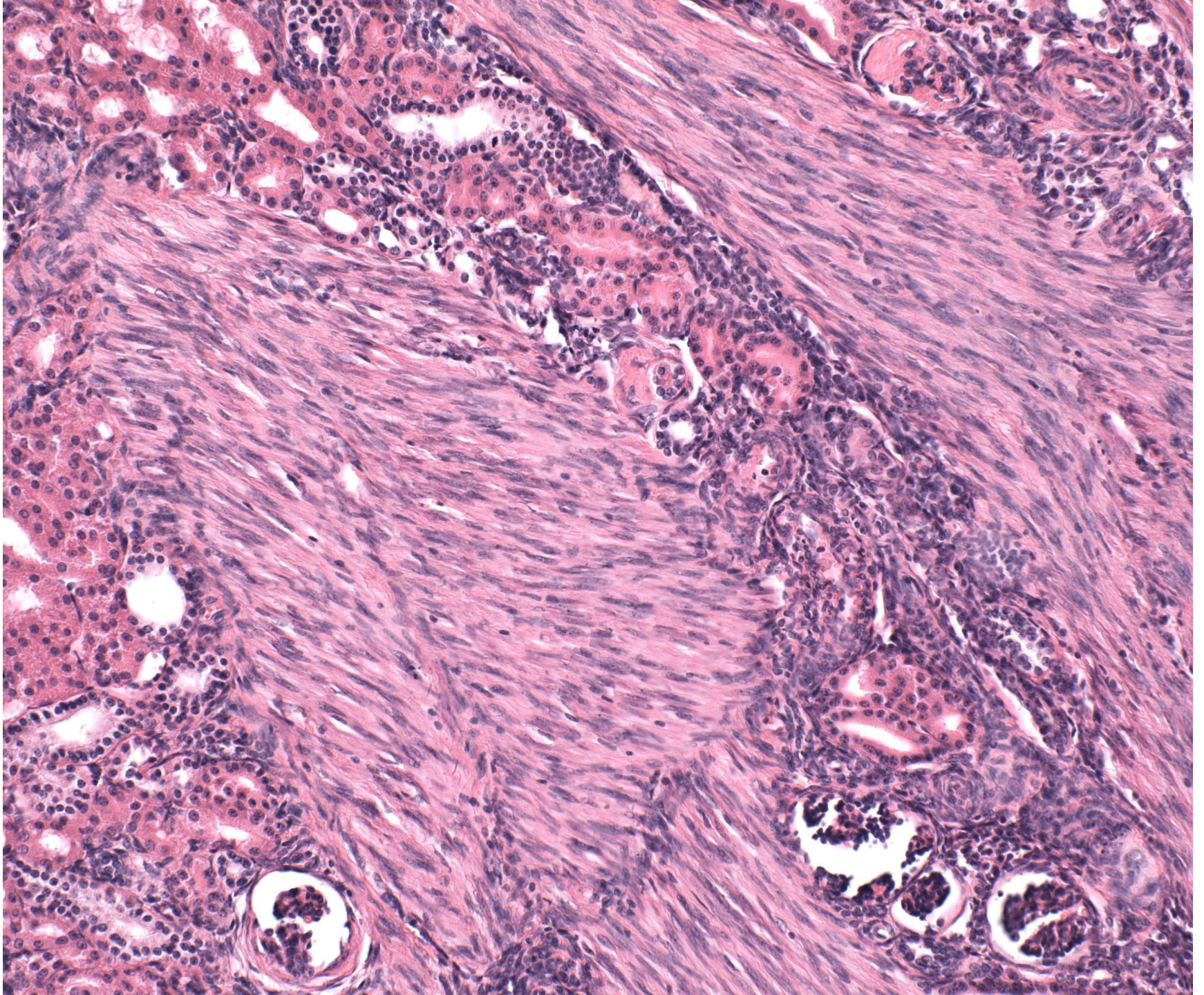

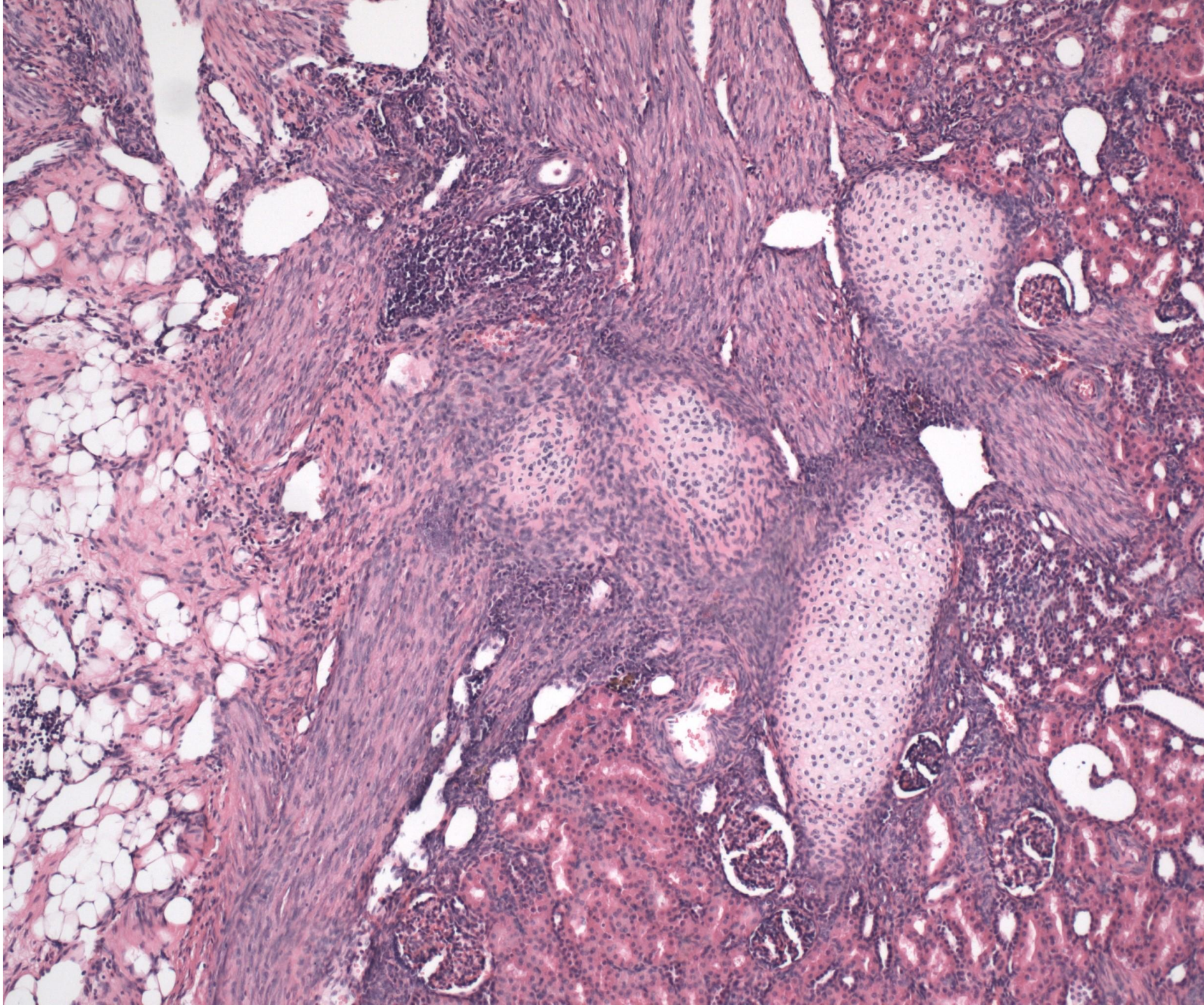

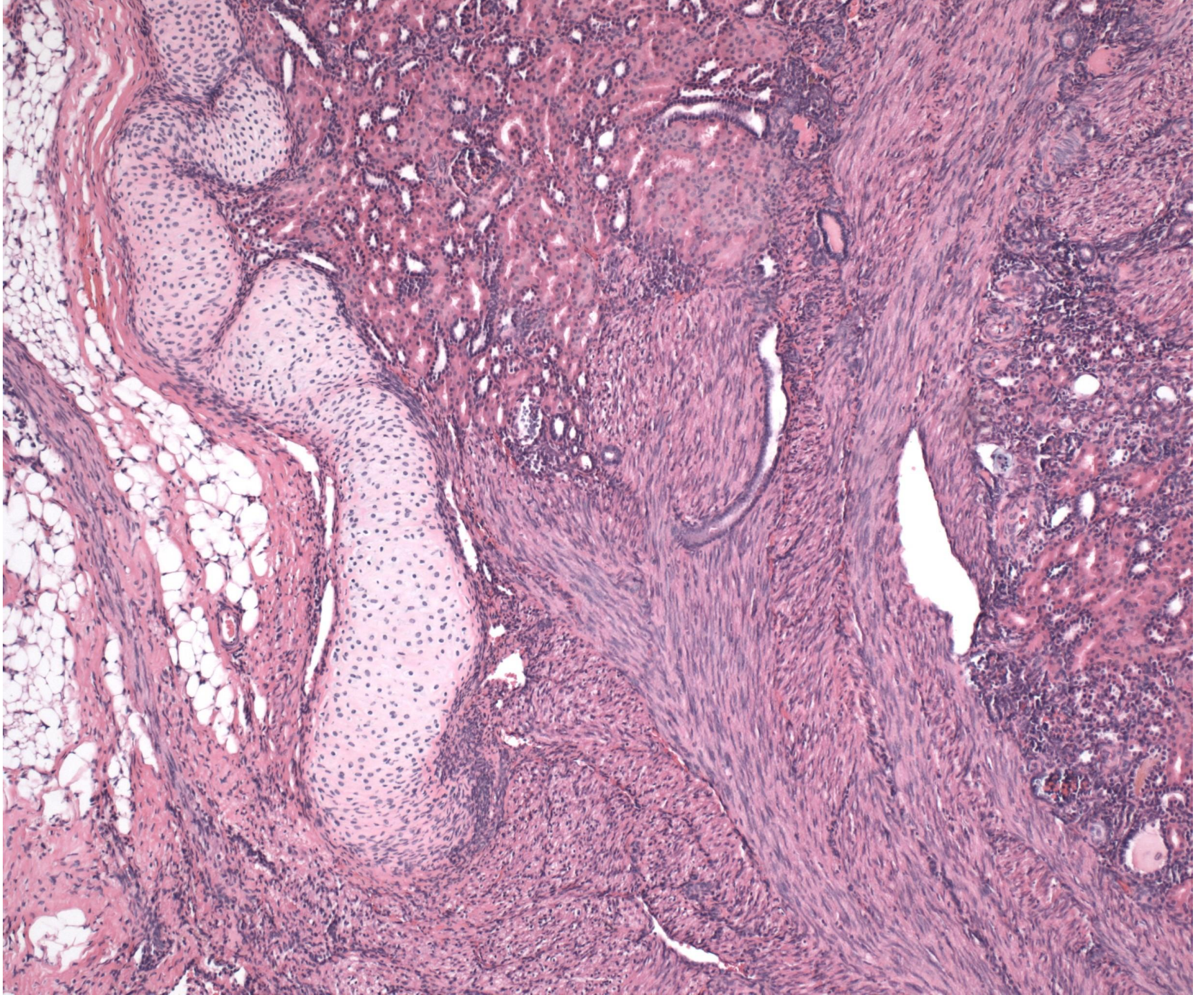

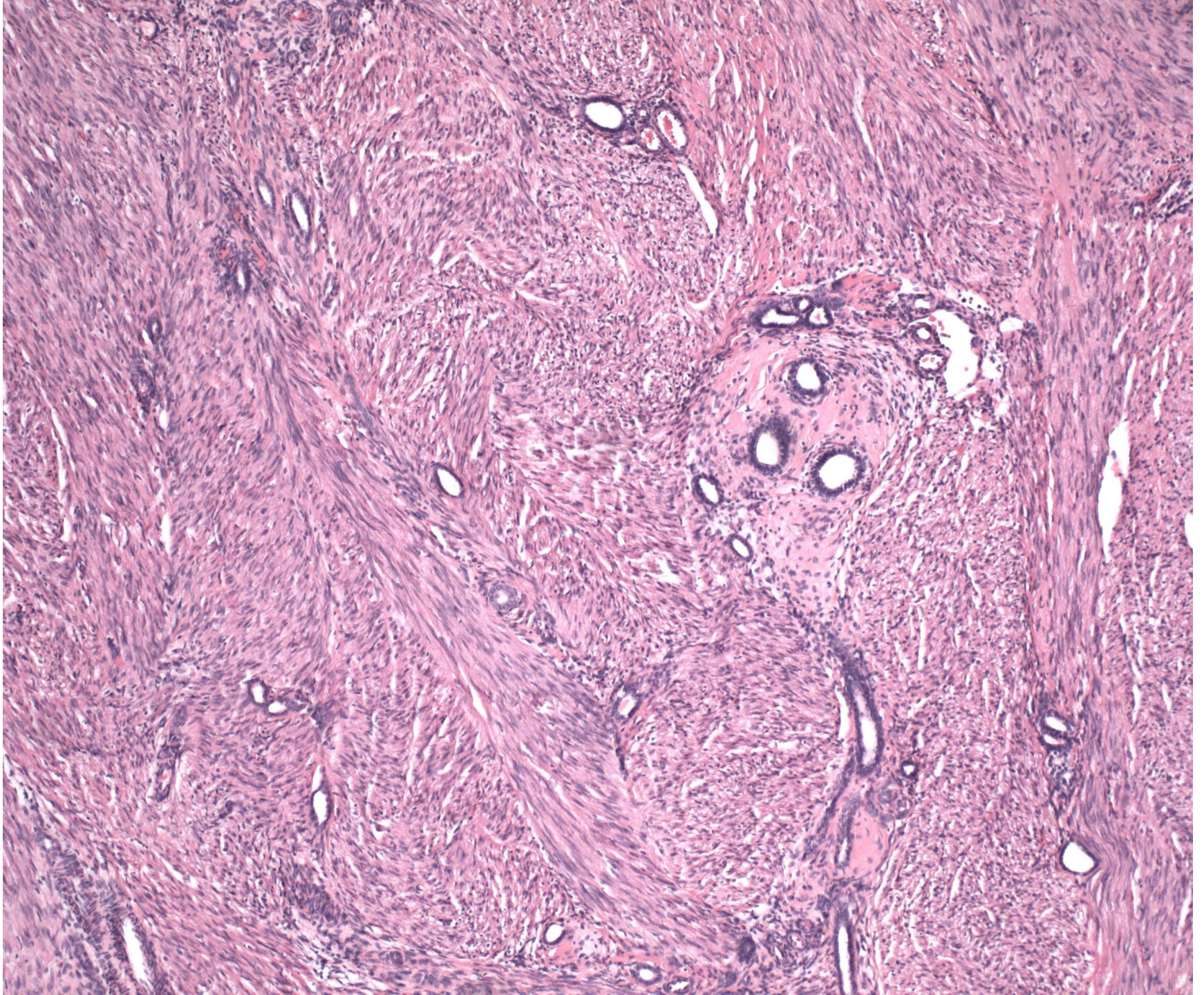

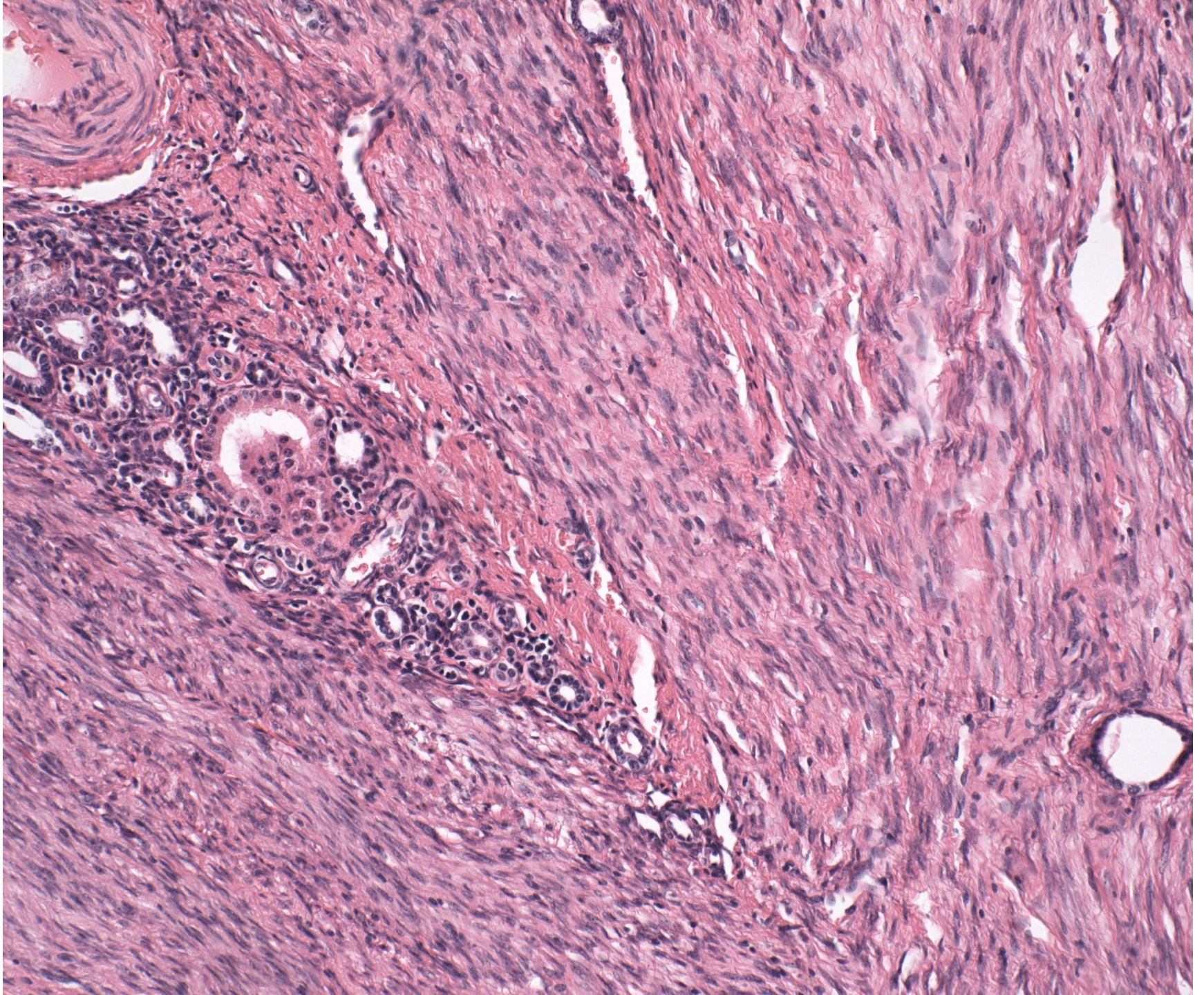

Dodatečná vyšetření

- Imunohistochemické vyšetření nebylo provedeno.
- Molekulárně genetické vyšetření RNA NGS neprokázalo ve tkáni přítomnost žádného fúzního genu.

Jaká je vaše diagnóza?